

Loxocelismo cutáneo

Skin Loxocelism

Dyanne N. De la Rosa^{1,2,a}, Mayron D. Nakandakari^{1,2,a}, Walter Bryson^{3,b}, José Arias^{4,c}



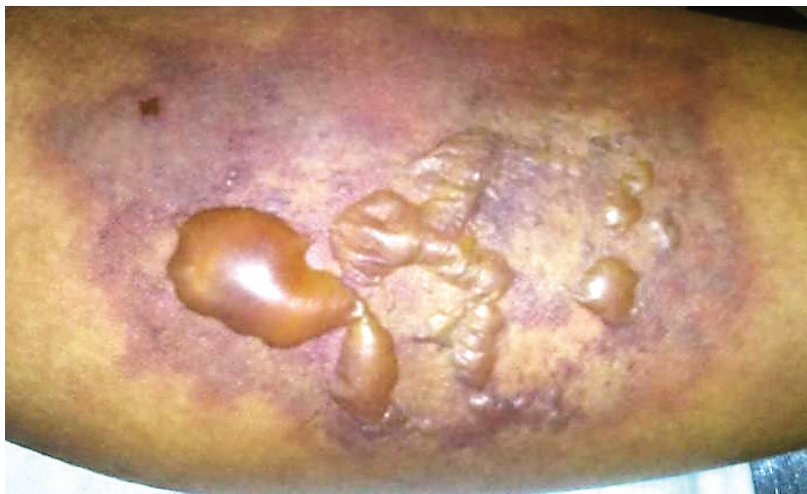

Varón de 23 años, VIH positivo, quien sufrió de mordedura de araña mientras limpiaba su sótano. La araña fue identificada como *Loxocoles laeta*. Presentaba una lesión localizada en los dos tercios distales del miembro superior izquierdo, observándose una placa violácea, necrótica, de unos 9,5 cm de alto y de 6,8 cm de ancho, de bordes mal definidos, dolorosa y con flictenas. Se le realizó curaciones con apósitos y tratamiento oral con antihistamínicos, antibióticos y antiinflamatorios. Luego de aproximadamente un mes de ocurrida la mordedura, las lesiones habían desaparecido y el paciente se encontraba asintomático.

23 year old male, positive HIV, who suffered spider bite while he cleaning his vault. The spider was identified as *Loxocoles laeta*. He had a lesion located in the distal two thirds of the left upper limb, showing a purple, necrotic plate, about 9.5 cm high and 6.8 cm wide, poorly defined, painful blisters and edges. He underwent treatments with dressings and treatment with oral antihistamines, antibiotics and anti-inflammatories. After about a month of the bite occurred, the lesions had disappeared and the patient was asymptomatic.

Correspondencia:

Dyanne Nellybeth De la Rosa Campos
 Mz. F Lot. 8 Chacra Cerro - Comas. Lima, Perú.
 Teléfono (51) 1 557-2275 / (51) 986-158316
 Correo electrónico: delarosa.dyanne27@gmail.com

¹ Sociedad Científica de Estudiantes de Medicina de la Universidad Privada San Juan Bautista (SOCIEM UPSJB). Lima, Perú.

² Universidad Privada San Juan Bautista. Lima, Perú.

³ Unidad de Cuidados Intensivos. Hospital Nacional Hipólito Unanue. Lima, Perú.

⁴ Servicio de Dermatología. Hospital Nacional Hipólito Unanue. Lima, Perú.

^a Estudiante de Medicina Humana ;

^b Médico Intensivista ;

^c Médico Dermatólogo